

Furdová A. (Bratislava)
Vnútroočný melanóm podoby a farby - 1



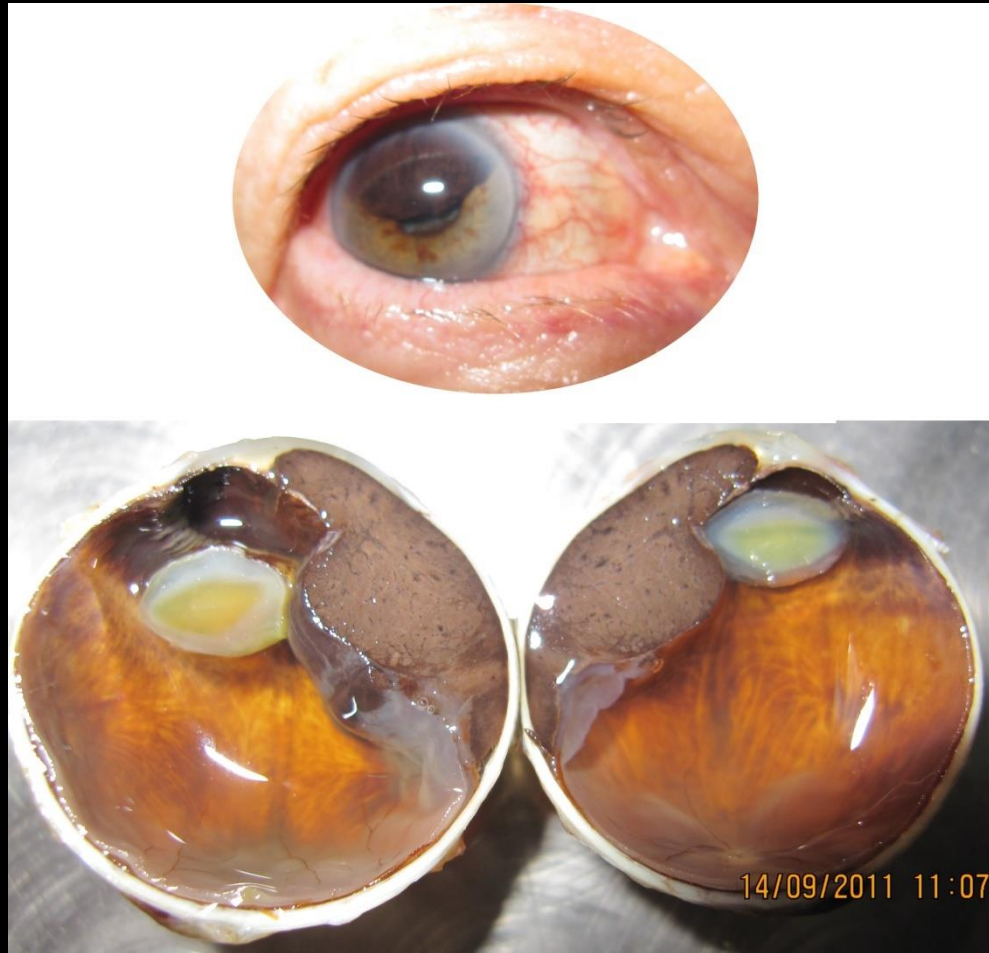

Furdová A. (Bratislava)
Vnutroočný melanóm podoby a farby - 2



Furdová A. (Bratislava)
Vnútroočný melanóm podoby a farby - 3



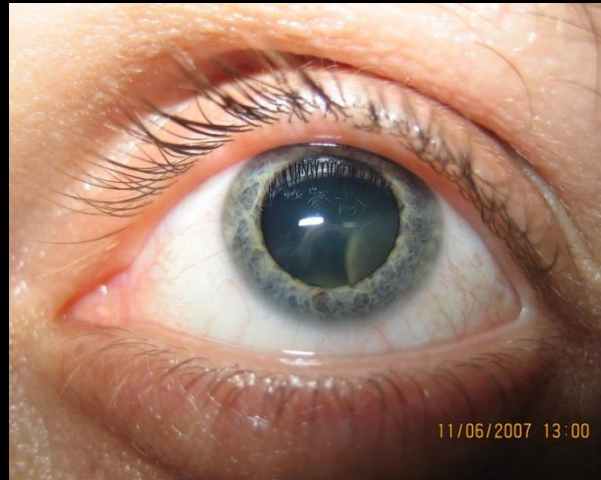

Furdová A. (Bratislava)
Vnutroočný melanóm podoby a farby - 4



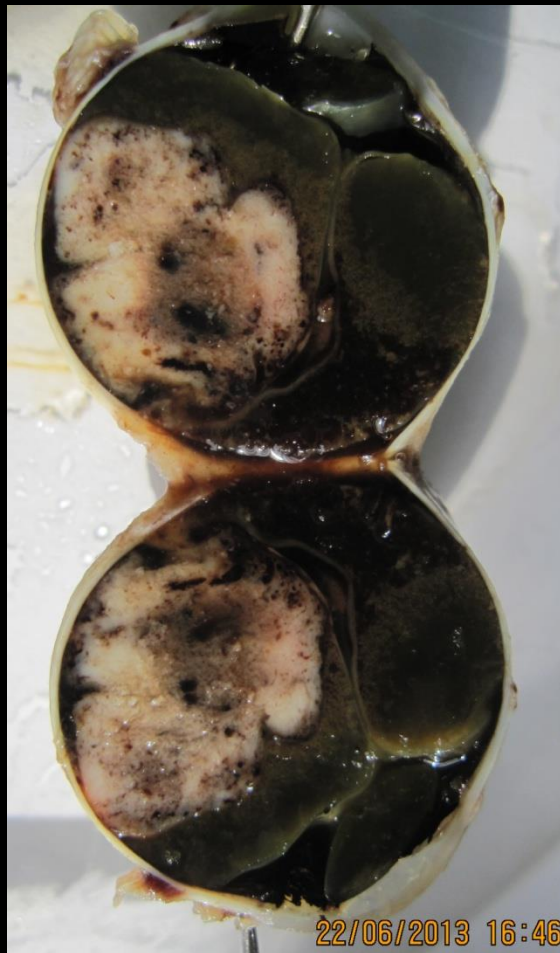

Furdová A. (Bratislava)
Vnútroočný melanóm podoby a farby - 5



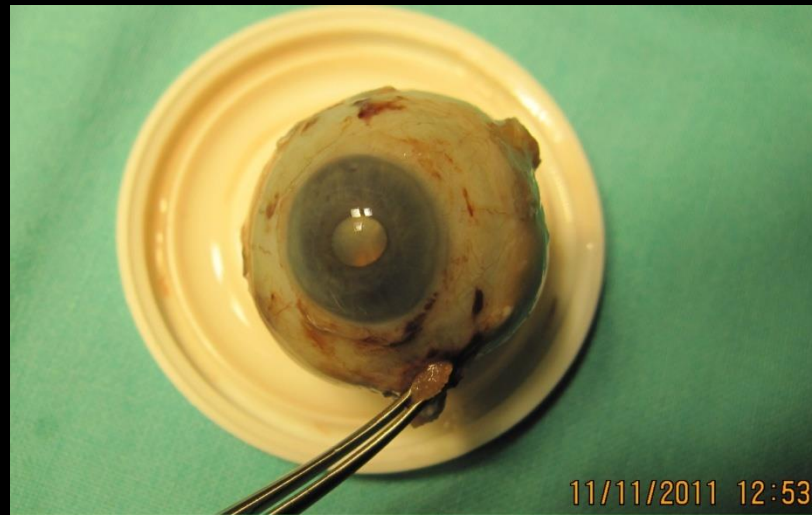

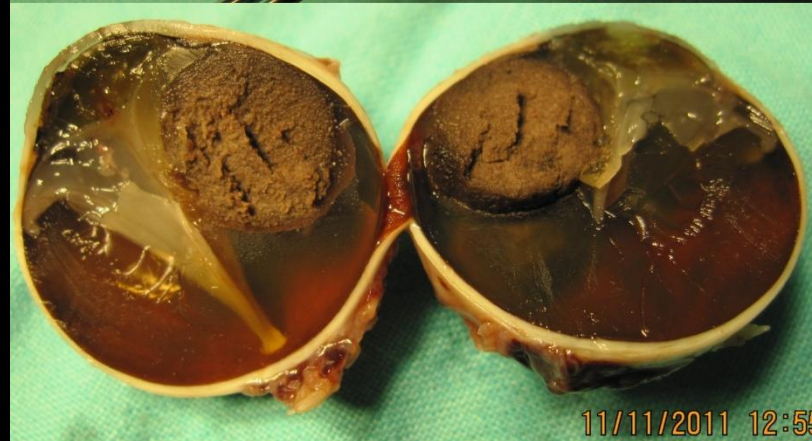

Furdová A. (Bratislava)
Vnútroočný melanóm podoby a farby - 6



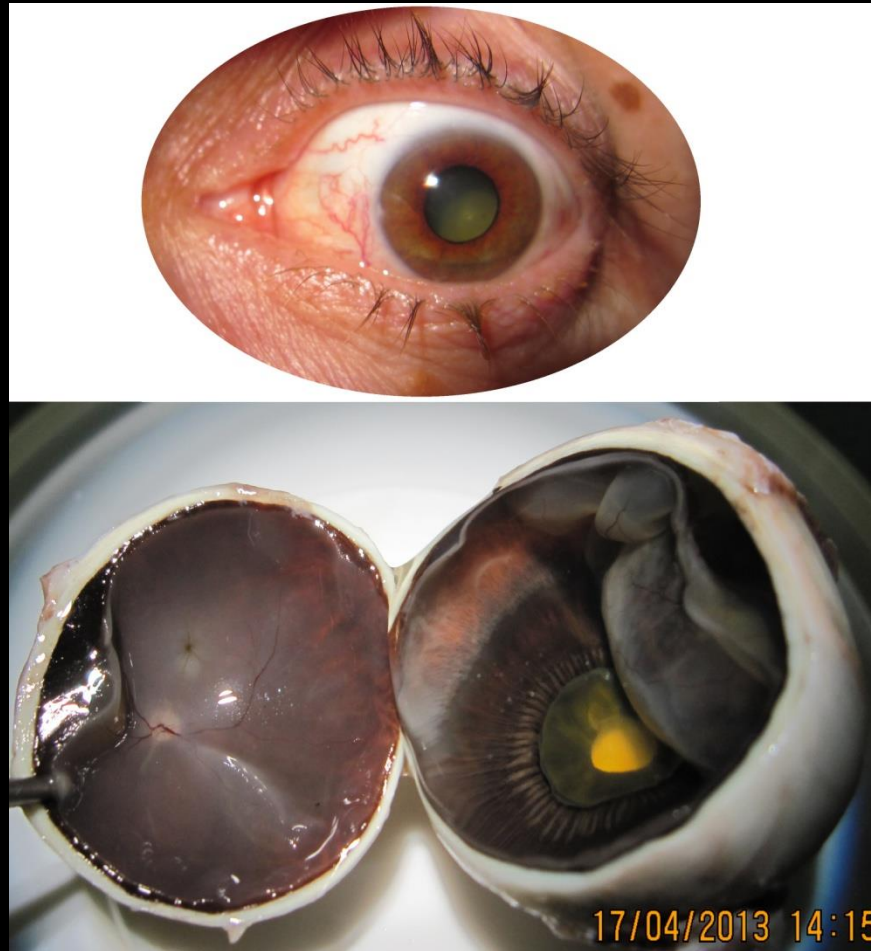

Furdová A. (Bratislava)
Vnutroočný melanóm podoby a farby - 7



Furdová A. (Bratislava)
Vnútroočný melanóm podoby a farby - 8



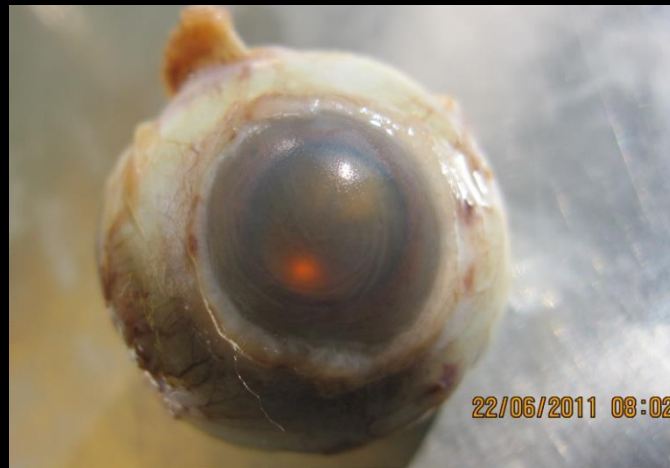

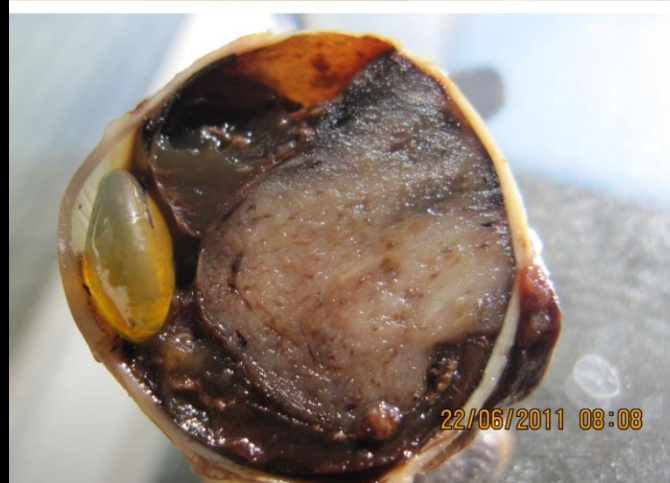

Furdová A. (Bratislava)
Vnútroočný melanóm podoby a farby - 9



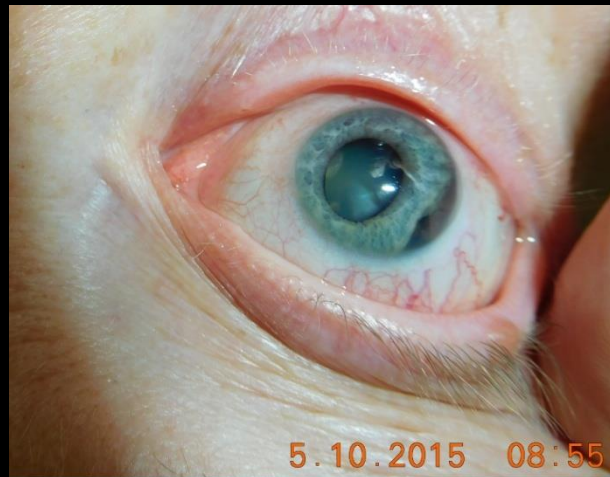

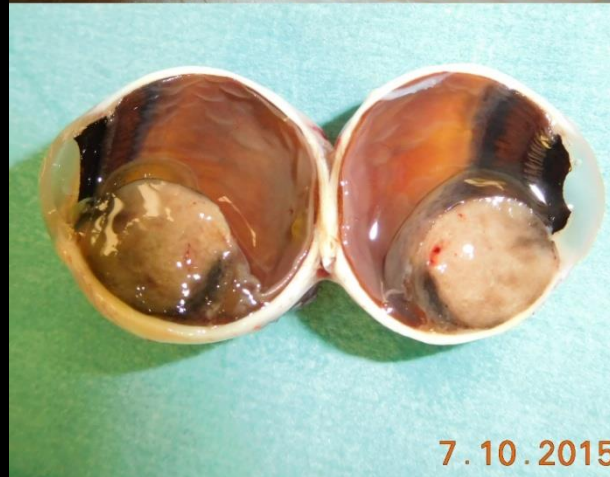

Furdová A. (Bratislava)
Vnutroočný melanóm podoby a farby - 10



7.10.2015 09:54

Furdová A. (Bratislava)
Vnutroočný melanóm podoby a farby - 11



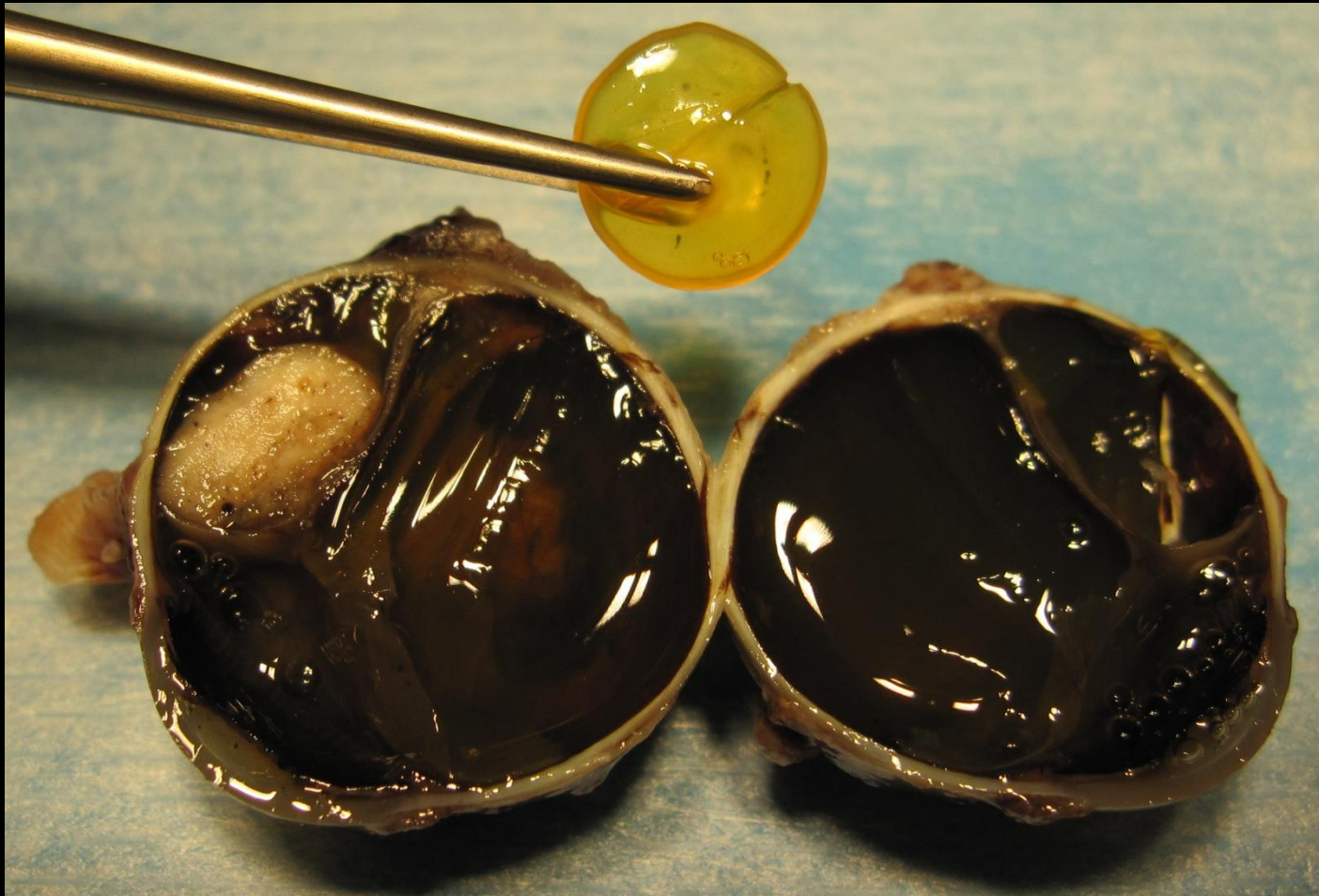

Furdová A. (Bratislava)

Vnútroočný melanóm podoby a farby - 12



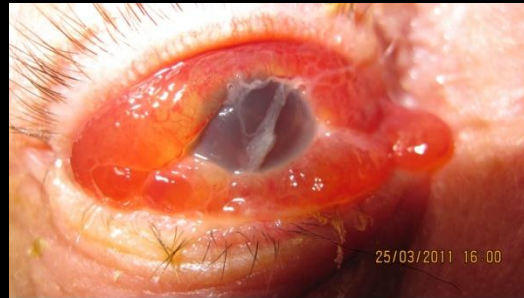

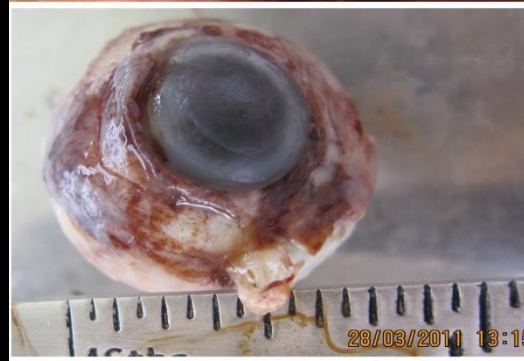

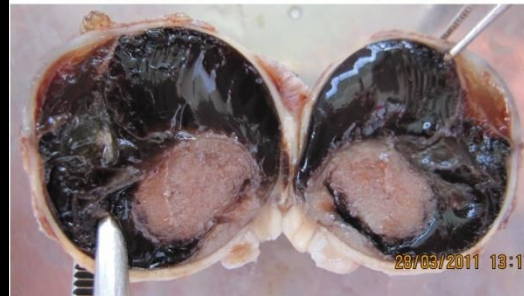

Furdová A. (Bratislava)
Vnútroočný melanóm podoby a farby - 13



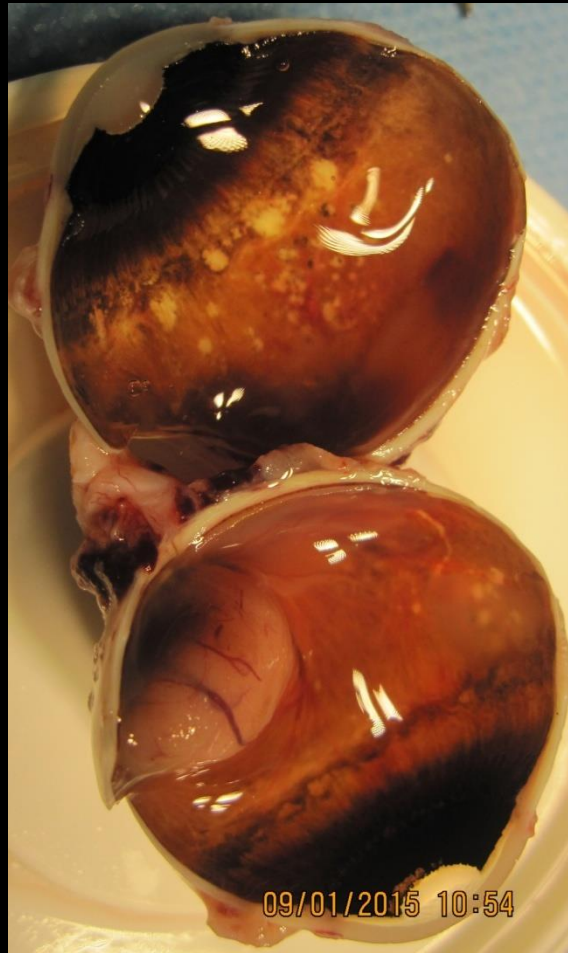

Furdová A. (Bratislava)
Vnútroočný melanóm podoby a farby - 14



Furdová A. (Bratislava)
Vnutroočný melanóm podoby a farby - 15

